

中华医学会系列杂志

ISSN 1007-5232

CN 32-1463/R

中华消化内镜杂志®

ZHONGHUA XIAOHUA NEIJING ZAZHI

2023年4月 第40卷 第4期

CHINESE JOURNAL OF DIGESTIVE ENDOSCOPY

Volume 40 Number 4
April 2023



中华医学会

CHINESE
MEDICAL
ASSOCIATION

ISSN 1007-5232



FUJIFILM

清晰诊疗 健康相伴

广告

New Generation Endoscope System

NEW

ELUXEO 7000

新一代内窥镜系统



LCI: 联动成像技术
BLI: 蓝光成像技术

新定义
新选择

NEW DEFINITION NEW CHOICE



沪械广审(文)第231206-44262号

富士胶片株式会社

FUJIFILM Corporation

东京都港区西麻布二丁目26番30号

富士胶片(中国)投资有限公司

FUJIFILM (China) Investment Co., Ltd.

上海市浦东新区平家桥路100弄6号晶耀前滩T7, 6楼

Tel: 021-5010 6000 Fax: 021-5010 6700

⚠ 禁忌内容或注意事项详见说明书。

ELUXEO7000为VP-7000与BL-7000的统称

VP-7000: 电子图像处理器 国械注进 20172062462

BL-7000: 医用内窥镜用冷光源 国械注进20182060487

商标 FUJIFILM 和产品标识均为日本富士胶片株式会社持有。

中华消化内镜杂志®

CHINESE JOURNAL OF DIGESTIVE ENDOSCOPY

月刊 1996年8月改刊 第40卷 第4期 2023年4月20日出版



微信: xhnjsw



新浪微博

主管

中国科学技术协会

主办

中华医学会

100710,北京市东四西大街42号

编辑

中华消化内镜杂志编辑委员会

210003,南京市紫竹林3号

电话: (025)83472831, 83478997

传真: (025)83472821

Email: xhnj@xhnj.com

http://www.zhxnjzz.com

http://www.medjournals.cn

总编辑

张澍田

编辑部主任

唐涌进

出版

《中华医学杂志》社有限责任公司

100710,北京市东四西大街42号

电话(传真): (010)51322059

Email: office@cmaph.org

广告发布登记号

广登32010000093号

印刷

江苏省地质测绘院

发行

范围: 公开

国内: 南京报刊发行局

国外: 中国国际图书贸易集团

有限公司

(北京399信箱, 100044)

代号 M4676

订购

全国各地邮政局

邮发代号 28-105

邮购

中华消化内镜杂志编辑部

210003,南京市紫竹林3号

电话: (025)83472831

Email: xhnj@xhnj.com

定价

每期25.00元, 全年300.00元

中国标准连续出版物号

ISSN 1007-5232

CN 32-1463/R

2023年版权归中华医学会所有

未经授权, 不得转载、摘编本刊文章, 不得使用本刊的版式设计

除非特别声明, 本刊刊出的所有文章不代表中华医学会和本刊编委会的观点

本刊如有印装质量问题, 请向本刊编辑部调换

目次

共识与指南

中国消化道黏膜下肿瘤内镜诊治专家共识(2023版) 253

中华医学会消化内镜学分会外科学组 中华医学会消化内镜学分会

经自然腔道内镜手术学组 中国医师协会内镜医师分会消化内镜

专业委员会 中华医学会外科学分会胃肠外科学组

专家论坛

2022年内镜微创切除领域新进展 264

刘歆阳 马丽云 耿子寒 周平红

论著

国产与进口止血夹预防 ≥ 10 mm结直肠息肉内镜切除术后迟发性

出血的效果对比 270

杨舒悦 邵琳琳 赵正 赵桂平 周安妮 李鹏 张澍田

内镜下钕铁硼磁环预标记结直肠肿瘤辅助腹腔镜定位的应用

价值(含视频) 276

杨松 郝朗松 李红灵 蒋远健 刘维平

基于列线图可视化评估结肠镜肠道准备充分度的研究 281

吴宇 李勇 肖金滔 彭誉 刘小伟

利那洛肽联合复方聚乙二醇电解质散用于结肠镜肠道准备的

临床研究 288

李夏西 刘清华 蒲瑶 夏瑰丽 欧阳美平 刘启珍 龚伟

基于人工智能的白光内镜下胃瘤性病变辅助诊断系统研究 293

王君潇 董泽华 徐铭 吴练练 张梦娇 朱益洁 陶道

杜泓柳 张晨霞 何鑫琦 于红刚

胰十二指肠切除术后行内镜逆行胰胆管造影术诊治的

回顾性分析 298

王静怡 朱奕锦 罗辉 董涛 王向平 任贵 张林慧 潘阳林

郭学刚 梁树辉

胰管支架联合吡啶美辛栓对困难胆管插管术后胰腺炎的预防

作用分析 302

沙志虎 顾伟刚 金杭斌 楼奇峰 张筱凤 杨建锋

PENTAX
MEDICAL



阔“视”界 大有可为

ELISU10

超声电子上消化道内窥镜：国械注进 20213060225
超声电子上消化道内窥镜：国械注进 20213060226
超声电子上消化道内窥镜：国械注进 20213060227
沪械广审（文）第 260623-25522 号
生产商：豪雅株式会社
生产商地址：东京都新宿区西新宿六丁目 10 番 1 号
禁忌内容或注意事项详见说明书

广告

短篇论著

- 胃底腺型肿瘤内镜黏膜下剥离术治疗的临床效果评价及病理学特点分析 308
刘晓 于剑锋 王燕斌 刘心娟 刘振 张冬磊 郝建宇
- 软式内镜使用S弯精细测漏法的效果分析 313
李靖 惠娜 罗辉 郭学刚

病例报道

- 内镜下标记结合消化道造影诊断罕见病因的慢性腹泻1例 316
董昀凡 张振玉 袁捷
- 儿童消化道异物滞留4年发现十二指肠狭窄1例 318
方辉 毛国顺 周杰新 孙宁宁 张含花 方莹

综 述

- 治愈度分级在早期胃癌内镜黏膜下剥离术预后和随访中的作用研究进展 320
吴薇 张静
- 内镜检查后上消化道癌的相关研究进展 324
唐鑫 辛磊 王洛伟
- 基于人工智能的结肠镜质量控制研究进展 329
龚容容 姚理文 于红刚
- 胶囊内镜在儿童中的应用研究进展 333
邱晓鸥 蒋熙 廖专

读者·作者·编者

- 《中华消化内镜杂志》2023年可直接使用英文缩写的常用词汇 280
- 发表学术论文“五不准” 292
- 中华医学会系列杂志论文作者署名规范 297
- 《中华消化内镜杂志》对来稿中统计学处理的有关要求 307

插页目次 287

本刊稿约见第40卷第1期第82页

本期责任编辑 朱悦 唐涌进

本刊编辑部工作人员联系方式

唐涌进, Email: tang@xhnj.com

周 昊, Email: zhou@xhnj.com

顾文景, Email: gwj@xhnj.com

本刊投稿方式

登录《中华消化内镜杂志》官方网站 <http://www.zhxxhnjzz.com> 进行在线投稿。

朱 悦, Email: zhuyue@xhnj.com

钱 程, Email: qian@xhnj.com

许文立, Email: xwl@xhnj.com



唐涌进



周 昊



顾文景



朱 悦



钱 程



许文立

(扫码添加编辑企业微信)

爱尔博新一代电外科旗舰产品 高频手术系统 水刀



优势

- ※ 超大10.4寸彩色触摸屏
- ※ stepGUIDE引导设置，操作简便
- ※ 19种电切/凝模式
- ※ 支持无线通信，WLAN功能
- ※ 通用插座接口，支持更广泛的器械连接
- ※ 多处理器技术，支持2500万次/秒数据处理

黏膜隆起ESD剥离

一次性使用高频及水刀用手柄 Hybridknife (海博刀)



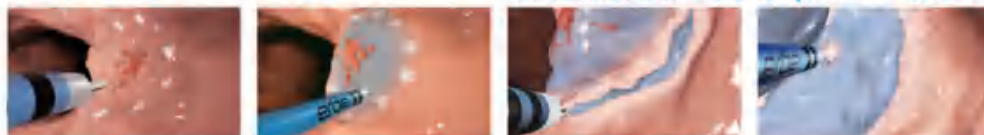

黏膜病变隆起APC消融

水隔离氩气消融导管 HybridAPC (海博APC)



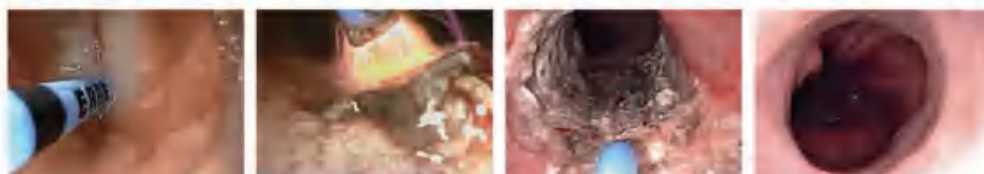

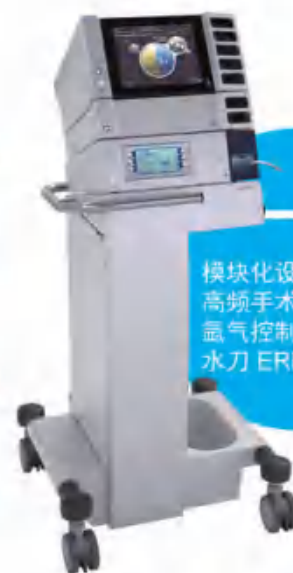

模块化设计理念：
高频手术设备 VIO 3
氩气控制器 APC 3
水刀 ERBEJET 2

禁忌症或注意事项详见说明书

生产企业: Erbe Elektromedizin GmbH 德国爱尔博电子医疗仪器公司

产品注册证号及名称:

- [1] 国械注进 20193010023 (高频手术系统)
 - [2] 国械注进 20173216803 (水刀)
 - [3] 国械注进 20173252475 (水隔离氩气消融导管)
 - [4] 国械注进 20173256650 (一次性使用高频及水刀用手柄)
- 沪械广审(文)第220911-08103号

爱尔博(上海)医疗器械有限公司

地址: 上海市延安西路2201号上海国际贸易中心3002室 邮编: 200336

电话: 021-62758440

传真: 021-62758874

邮箱: info@erbechina.com

技术服务热线: 400-108-1851

· 共识与指南 ·

中国消化道黏膜下肿瘤内镜诊治专家共识(2023 版)

中华医学会消化内镜学分会外科学组 中华医学会消化内镜学分会经自然腔道内镜手术学组 中国医师协会内镜医师分会消化内镜专业委员会 中华医学会外科学分会胃肠外科学组

通信作者:周平红,复旦大学附属中山医院内镜中心,上海 200032, Email: zhou.pinghong@zs-hospital.sh.cn; 李兆申,海军军医大学第一附属医院消化内科,上海 200433, Email: zhsl@vip.163.com; 秦新裕,复旦大学附属中山医院普外科,上海 200032, Email: qin.xinyu@zs-hospital.sh.cn

【提要】 2018 年由复旦大学附属中山医院牵头,组织专家共同制订了《中国消化道黏膜下肿瘤内镜诊治专家共识(2018 版)》,该共识是国内首部关于消化道黏膜下肿瘤内镜诊治的专家共识,一经发布在国内外取得强烈反响,在日常工作中规范了我国消化道黏膜下肿瘤内镜诊治流程。近年来消化内镜学飞速发展,五年来在超声内镜诊断、内镜切除及缝合方面已取得长足的进步。为了更好地服务临床,结合国内外内镜诊疗的新理念、新技术、新经验,制定新的消化道黏膜下肿瘤内镜诊治专家共识已迫在眉睫。因此,由复旦大学附属中山医院内镜中心牵头,成立了共识更新工作组,在原有共识的基础上对近年新的证据结果进行分析并形成相关推荐意见,以期为从事消化道黏膜下肿瘤诊治相关工作的临床医师及基层医疗机构等相关工作人员提供参考和指导。

【关键词】 消化系统肿瘤; 消化道黏膜下肿瘤; 内镜诊治; 专家共识

Chinese consensus on endoscopic diagnosis and management of gastrointestinal submucosal tumors (version 2023)

Endoscopic Surgery Group, Chinese Society of Digestive Endoscopy, Chinese Medical Association; NOTES Group, Chinese Society of Digestive Endoscopy, Chinese Medical Association; Digestive Endoscopy Specialty Committee, Endoscopic Physicians Branch of Chinese Medical Doctor Association; Gastrointestinal Surgery Group, Chinese Society of Surgery, Chinese Medical Association

Corresponding author: Zhou Pinghong, Endoscopy Center, Zhongshan Hospital, Fudan University, Shanghai 200032, China, Email: zhou.pinghong@zs-hospital.sh.cn; Li Zhaoshen, Department of Gastroenterology, The First Affiliated Hospital of Naval Medical University, Shanghai 200433, China, Email: zhsl@vip.163.com; Qin Xinyu, Department of General Surgery, Zhongshan Hospital, Fudan University, Shanghai 200032, China, Email: qin.xinyu@zs-hospital.sh.cn

【Summary】 In 2018, led by Zhongshan Hospital, Fudan University, Chinese consensus on endoscopic diagnosis and management of gastrointestinal submucosal tumor (version 2018) jointly formulated by experts was developed. This consensus is the first expert consensus on the endoscopic diagnosis and management of gastrointestinal submucosal tumors (SMT) in China, which has achieved strong response at home and abroad once it was published, and has standardized the endoscopic diagnosis and management process of SMT in daily work. Digestive endoscopy has developed rapidly in recent years, and great progress has been made in endoscopic ultrasound diagnosis, endoscopic excision and suture in the past 5 years. It is

DOI: 10.3760/cma.j.cn321463-20230310-00039

收稿日期 2023-03-10 本文编辑 许文立 唐涌进

引用本文:中华医学会消化内镜学分会外科学组,中华医学会消化内镜学分会经自然腔道内镜手术学组,中国医师协会内镜医师分会消化内镜专业委员会,等. 中国消化道黏膜下肿瘤内镜诊治专家共识(2023 版)[J]. 中华消化内镜杂志, 2023, 40(4): 253-263. DOI: 10.3760/cma.j.cn321463-20230310-00039.



urgent to develop a new expert consensus on endoscopic diagnosis and management of SMT by combining new concepts, new technologies and new experience of endoscopic diagnosis and management. Therefore, led by the Endoscopy Center of Zhongshan Hospital, Fudan University, a consensus updating working group was established to analyze the new evidence in recent years on the basis of the original consensus and form relevant recommendations, with a view to provide reference and guidance for clinicians engaged in the diagnosis and management of SMT and related staff in grass-roots medical institutions.

【Key words】 Digestive system neoplasms; Gastrointestinal submucosal tumors; Endoscopic diagnosis and management; Expert consensus

随着于内镜和超声内镜(endoscopic ultrasonography, EUS)检查技术的发展与成熟,以及居民健康意识的增强,消化道黏膜下肿瘤(submucosal tumors, SMT)的检出率大幅提高。为了规范内镜微创治疗 SMT,从而改善 SMT 患者生活质量、减轻家庭和社会负担、节约国家医疗资源,2018 年由复旦大学附属中山医院牵头,制订了 SMT 内镜诊治共识意见——《中国消化道黏膜下肿瘤内镜诊治专家共识(2018 版)》。为了更好地服务临床,本版更新主要结合国内外内镜诊疗的新理念、新技术、新经验,在原有共识的基础上对近年新的证据结果进行分析并形成相关推荐意见,以期对内镜诊治 SMT 临床决策的制订提供具有参考价值的推荐意见。

一、共识更新流程

本共识由复旦大学附属中山医院内镜中心牵头,成立共识更新工作组启动共识的更新工作,在《中国消化道黏膜下肿瘤内镜诊治专家共识(2018 版)》的基础上对国内外内镜诊疗的新理念、新技术、新经验进行评价形成相关推荐意见,使其更加符合中国国情及医疗现状。

1. 专家共识发起机构与专家组成员:本共识由中华医学会消化内镜学分会外科学组、中华医学会消化内镜学分会经自然腔道内镜手术学组、中国医师协会内镜医师分会消化内镜专业委员会、中华医学会外科学分会胃肠外科学组发起,共识更新启动时间为 2022-09-20。

2. 临床问题的遴选和确定:共识更新工作组通过系统查阅国内外 SMT 内镜诊治领域已发表的系统评价和指南,初步拟定了 13 个临床问题。第 1 轮问卷调查邀请全国 107 位专家对拟定临床问题进行重要性评价,并通过共识指导委员会会议,最终遴选出本共识拟解决的问题。

3. 证据的检索:共识更新工作组成立了证据检索与评价小组,针对最终纳入的关键临床问题进行中英文数据库检索,检索截至 2022-09-30。具体检索数据库包括 PubMed、Web of Science、中国知网、万方数据库,同时利用数据库的相似文献功能追踪 SMT 相关综述和系统评价或 Meta 分析的参考文献,继续补充检索。

4. 推荐意见的形成:专家组针对基于证据检索与评价小组提供的临床问题进行系统评价,并基于证据给出推荐意见,同时考虑我国患者的偏好与价值观、干预措施的成本和利弊后,提出了符合我国诊治实践的推荐意见,于 2022 年 12 月进行第二轮德尔菲法推荐意见调查,收集到 50 位专家反馈建议并进一步修改,形成本共识文本的推荐

意见(表 1)。

二、关键问题及推荐意见

(一) SMT 流行病学特征

问题 1: SMT 在消化道不同部位的发病率和病理类型。

推荐意见: (1) SMT 在消化道各部位的发病率不均衡,胃是 SMT 最好发部位。(98% 的专家赞同)

(2) SMT 的组织病理学类型复杂,但大多 SMT 为良性病变,仅少部分表现为恶性。(100% 的专家赞同)

SMT 是起源于黏膜肌层、黏膜下层或固有肌层的隆起性病变,也可以是腔外病变。国外指南较常应用胃肠道上皮皮下肿瘤(subepithelial lesions, SEL)这一术语。一般情况下,<2 cm 的 SMT 多无明显的临床症状,多在内镜体检中偶然发现。但一部分特殊类型或特殊部位的病变,随着疾病的进展和病变的增大,也可发生腹痛、出血和梗阻等症状^[1-2]。国外的研究表明,在常规内镜检查中,每 300 例就能发现 1 例 SMT^[3]。近年来,由于内镜检查的普及和 EUS 检查技术的发展与成熟,SMT 的检出率也在不断上升^[4]。

SMT 在消化道各部位的发病情况不均衡,以上消化道较为多见^[5]。其中,2/3 发生在胃部,其次是食管、十二指肠和结肠^[6]。SMT 包括异位胰腺组织等非肿瘤性病变和肿瘤性病变。在肿瘤性病变中,胃肠道平滑肌瘤、脂肪瘤、布氏腺瘤、颗粒细胞瘤、神经鞘瘤和血管球瘤等多表现为良性,仅少于 15% 的可表现为组织学恶性^[7]。SMT 中胃肠道间质瘤(gastrointestinal stromal tumors, GIST)和神经内分泌肿瘤(neuroendocrine tumors, NET)是具有一定的恶性潜能的肿瘤,但这取决于它的大小、位置和分型。据文献报道,<2 cm 的胃 GIST,无论其有丝分裂指数多少,其转移风险较低,而病变大小为 3~5 cm 时,在有丝分裂指数较低的情况下,其转移风险增加到 3%,在有丝分裂指数较高的情况下增加到 16%;而在小肠中,有丝分裂指数较高的情况下,无论病变大小,GIST 的转移率高达 50%^[3,8-10]。I 型和 II 型小于 1~2 cm 的胃 NET,通常分化良好,有丝分裂指数低,很少转移;III 型分化程度较低,具有一定的侵袭性^[11]。

不同类型 SMT 的好发部位与其组织病理学有一定的相关性,因此,SMT 的发生部位在临床诊断中也具有一定的意义^[12]。平滑肌瘤是食管常见的 SMT 病理类型,占食管 SMT 的 60%~80%,好发于食管中下段^[5,13]。胃 SMT 病理类型较为复杂,以 GIST、平滑肌瘤和异位胰腺较为多见^[14]。胃 SMT 中,GIST 最常见于胃底和胃体,平滑肌瘤通常在贲门和胃体上部,异位胰腺和脂肪瘤多见于胃窦部^[12,15-16]。在十二指肠

表 1 中国消化道黏膜下肿瘤内镜诊治关键问题及推荐意见汇总表

临床问题	推荐意见
SMT 流行病学特征	
问题 1: SMT 在消化道不同部位的发病率和病理类型	(1) SMT 在消化道各部位的发病率不均衡, 胃是 SMT 最好发部位。(98% 的专家赞同) (2) SMT 的组织病理学类型复杂, 但大多 SMT 为良性病变, 仅少部分表现为恶性。(100% 的专家赞同)
SMT 术前检查和评估	
问题 2: 单独使用常规白光内镜评估 SMT 的效果	常规白光内镜用以观察病变位置、大小、活动度、隆起部位黏膜的色泽、形态、糜烂出血情况, 无法提供病变性质和来源相关信息, 不推荐单独使用常规白光内镜作为 SMT 的术前检查。(100% 的专家赞同)
问题 3: 白光内镜联合 EUS 评估 SMT 的效果	EUS 可以在常规白光内镜的基础上观察病变的内部回声、来源、异质性、生长方式和血管的关系等, 可以初步提供病变的恶性信息。推荐所有 SMT 患者在自愿的前提下采用常规白光内镜联合 EUS 作为术前检查。(98% 的专家赞同)
问题 4: 其他影像学检查评估 SMT 的价值	(1) CT 和 MRI 在临床对肿瘤进行分级、治疗和预后评估中发挥重要作用, 对怀疑潜在恶性或瘤体较大(长径 > 2 cm)的 SMT, 建议 CT 和 MRI 评估。(94% 的专家赞同) (2) EUS 弹性成像和对比增强 EUS 作为新兴的鉴别 GIST 的检查手段, 是具有发展前景的诊断模式, 常规检查中不做推荐。(96% 的专家赞同)
问题 5: SMT 活组织病理学检查的必要性和评估效果	不推荐对可通过常规内镜联合 EUS 确诊的良性 SMT 等进行组织取样。建议对怀疑恶性的病变或常规内镜联合 EUS 无法对病灶良恶性进行评估时, 可采用 EUS-FNA/FNB、MIAB 等进行活组织取样从而进行病理评估。考虑 EUS-FNA 对 SMT 诊断准确性的局限和后续对内镜切除手术的影响, 对于符合内镜下手术适应证者, 在保证肿瘤可完整切除的前提下, 可在内镜治疗技术成熟的单位, 由经验丰富的内镜医师直接内镜下切除, 术前可不作病理诊断。(94% 的专家赞同)
SMT 的内镜下治疗	
问题 6: 内镜治疗 SMT 的原则	没有淋巴结转移或淋巴结转移风险极低、使用内镜技术可以完整切除、残留和复发风险低的病变, 有治疗必要的均适合进行内镜下切除。内镜切除过程中应遵循无瘤治疗原则, 需完整切除肿瘤, 且切除时应保证瘤体包膜完整。(100% 的专家赞同)
问题 7.1: 内镜治疗 SMT 的适应证	(1) 对于术前检查怀疑或活检病理证实存在恶性潜能的肿瘤, 特别是对于术前评估肿瘤长径 ≤ 2 cm 疑似 GIST 或 NET 且复发转移风险低并可能完整切除的可内镜下切除; 对于肿瘤长径 > 2 cm 的疑似低风险 GIST, 术前评估除外淋巴结或远处转移者, 在保证肿瘤可完整切除的前提下, 可考虑在内镜治疗技术成熟的单位由经验丰富的内镜医师开展内镜下切除。为了准确评估肿瘤复发风险及减少肿瘤播散风险, 不建议对切除的肿瘤标本进行切割后取出。(100% 的专家赞同) (2) 有症状(如出血、梗阻)的 SMT。(84% 的专家赞同) (3) 术前检查怀疑或病理证实良性, 但患者不能规律随访或随访期内瘤体短时间增大及内镜治疗意愿强烈的患者。(94% 的专家赞同)
问题 7.2: 内镜治疗 SMT 的禁忌证	(1) 明确发生淋巴结或远处转移的病变。(98% 的专家赞同) (2) 对于部分明确发生淋巴结或远处转移的 SMT, 为获取病理需大块活检, 可视为相对禁忌证。(100% 的专家赞同) (3) 经过详细的术前评估, 确定为一般情况差、无法耐受内镜手术者。(96% 的专家赞同)
问题 8: SMT 内镜切除方式的选择	(1) 对于较为表浅、术前 EUS 和 CT 检查确定突向腔内且通过圈套器可以一次性完整切除的 SMT, 可采用内镜圈套切除。(98% 的专家赞同) (2) 对于长径 ≥ 2 cm 的 SMT 或术前 EUS 和 CT 等影像学检查确定肿瘤突向腔内, 内镜圈套切除困难的 SMT, 可行 ESE。(100% 的专家赞同) (3) 对于食管、贲门、胃体小弯、胃窦和直肠等易于建立隧道部位的固有肌层来源 SMT, 横径 ≤ 3.5 cm 者, STER 可作为首选的治疗方式。(100% 的专家赞同) (4) 对于难以建立隧道部位的 SMT 或肿瘤最大横径 > 3.5 cm 不适合 STER 者, 肿瘤突向浆膜下或部分腔外生长、术中发现瘤体与浆膜层紧密粘连而无法分离者可选用 EFTR 进行内镜下治疗。(94% 的专家赞同) (5) 为了准确评估肿瘤复发风险及减少肿瘤播散风险, 不建议在 EFTR 过程中对切除的肿瘤标本进行切割后取出。如确需分块取出瘤体, 则需先修复穿孔, 减少肿瘤种植播散风险。(100% 的专家赞同)
问题 9: 内镜治疗 SMT 操作相关并发症定义	术中出血: 导致患者血红蛋白下降 20 g/L 以上的出血。 术后出血: 术后出血表现为呕血、黑粪或便血等, 严重者可失血性休克的表现, 多发生于术后 1 周内, 但也可出现于术后 2~4 周。 迟发性穿孔: 通常表现为腹胀、腹痛加重、腹膜炎体征、发热, 影像学检查有积气或积气较前增多。 气体相关并发症: 包括皮下气肿、纵膈气肿、气胸和气腹等。 消化道瘘: 因内镜手术造成的消化液经过漏道流入胸腔或腹腔。(100% 的专家赞同)
SMT 术后管理	
问题 10: 内镜治疗 SMT 操作报告的书写规范	术者应及时书写操作报告, 详细描述操作过程中的发现和治疗方案、步骤及结果, 如有必要还应描述操作过程中出现的特殊情况。(100% 的专家赞同)
问题 11: 内镜治疗 SMT 术后用药规范	术后伴有全身感染、穿孔或免疫力低下者, 可参考相关抗生素应用指南规范使用抗生素。 上消化道术后患者常规给予质子泵抑制剂, 恢复进食后持续口服质子泵抑制剂和黏膜保护剂至术后 6~8 周, 以促进创面修复。(100% 的专家赞同)
问题 12: SMT 术后标本的处理规范	术后对整块切除的标本进行冲洗和展平处理, 观察、测量并记录新鲜标本的大小、形状、SMT 的肉眼所见(大小、形状、颜色、硬度、包膜完整程度等), 再将标本浸泡于甲醛进行下一步病理学检查。对于 HE 染色鉴别困难的病例, 需加做免疫组织化学染色明确诊断。(100% 的专家赞同)
问题 13: SMT 治疗后的内镜随访策略选择	(1) 良性病变: 病理提示为良性病变如脂肪瘤、平滑肌瘤, 无需强制规律随访。(100% 的专家赞同) (2) 无恶性潜能 SMT: 如 < 1 cm 且分化良好的直肠 NET, 一般病程良好, 完整切除后五年生存率高且复发率极低。术后病理检查确定边缘阴性后, 常规随访。(100% 的专家赞同) (3) 低恶性潜能 SMT: 如低风险 GIST, 需在治疗后每 6~12 个月进行 EUS 或影像学评估, 再按临床指示进行处理。(96% 的专家赞同) (4) 中高恶性潜能 SMT: 如术后病理证实为 3 型胃 NET、长径 > 2 cm 的结直肠 NET 及中高风险 GIST, 应行完整的分期并强烈考虑追加治疗(手术、放化疗、靶向治疗)。方案的制订要基于多学科会诊, 以个体为基础。(100% 的专家赞同)

注: SMT 指黏膜下肿瘤; EUS 指超声内镜; GIST 指胃肠道间质瘤; NET 指神经内分泌肿瘤; EUS-FNA/FNB 指超声内镜引导细针穿刺抽吸术/活检术; MIAB 指黏膜切开活检; ESE 指内镜黏膜下挖除术; STER 指经黏膜下隧道内镜肿瘤切除术; EFTR 指内镜全层切除术

降部和球部,脂肪瘤和囊肿较为多见^[5]。下消化道 SMT 中,在结肠以脂肪瘤为主^[17],而在直肠以 NET 为主^[6,18]。对于 SMT 的诊治要综合其组织学类型、位置、大小和症状以及患者自身情况。

(二)SMT 术前检查和评估

问题2:单独使用常规白光内镜评估 SMT 的效果。

推荐意见:常规白光内镜用以观察病变位置、大小、活动度、隆起部位黏膜的色泽、形态、糜烂出血情况,无法提供病变性质和来源相关信息,不推荐单独使用常规白光内镜作为 SMT 的术前检查。(100% 的专家赞同)

常规白光内镜是检测 SMT 的基础和起点,可以提供病变位置、大小、活动度、黏膜色泽、形态、糜烂出血情况等信息,但其无法判断病变的性质和来源,尤其是表现出外生性生长模式的 SMT,不能单独通过常规白光内镜诊断。对于具有特殊特征的 SMT,结合其好发部位和特征性颜色及表现,提高基于其内镜特征诊断 SMT 的能力并制订下一步诊疗方案对内镜医生来说也至关重要。例如,当 SMT 呈淡黄色时,可考虑为脂肪瘤或颗粒细胞瘤^[19-20];呈蓝色时,可考虑为血管瘤^[21];当 SMT 具有明显的液体成分时,可考虑囊肿的诊断;当 SMT 有明确的开口、脐孔和(或)中央凹陷时,可考虑为异位胰腺^[22];当 SMT 表现为糜烂或溃疡时,其为恶性病变的可能性增加^[12]。

问题3:白光内镜联合 EUS 评估 SMT 的效果。

推荐意见:EUS 可以在常规白光内镜的基础上观察病变的内部回声、来源、异质性、生长方式和血管的关系等,可以初步提供病变的良恶性信息。推荐所有 SMT 患者在自愿的前提下采用常规白光内镜联合 EUS 作为术前检查。(98% 的专家赞同)

EUS 是诊断 SMT 的一线检查方法,可以提供病变来源、壁内或壁外位置、大小和形状、回声、血管和相关淋巴结病变的信息。通过这些特征,我们可以评估组织学甚至恶性潜能。EUS 能够以 92% 的敏感度区分腔外压迫和腔内的病变^[23],其对 GIST 诊断的准确率为 77%~89%^[6]。一项回顾性研究比较了 EUS 与 CT 诊断 SMT 的准确率,结果提示 EUS 和 CT 对 GIST 的诊断准确率分别为 83.9% 和 74.2%,对平滑肌瘤的诊断准确率分别为 37.5% 和 0.0%,对异位胰腺的诊断准确率分别为 57.1% 和 14.3%,EUS 的诊断准确率均高于 CT^[24]。但 EUS 诊断也具有一定的局限性,对胃小 SMT 的鉴别诊断准确性较差,诊断准确率仅为 45.5%~48.0%^[25]。同时,EUS 仅能显示肿物的某一个截面,该截面显示出的肿物起源层次可能与其他截面不符合;其次,EUS 对操作者的操作手法和经验要求较高,操作熟练的医师和有经验的专家才能达到较高的 EUS 诊断准确率。人工智能在医学图像诊断领域显示出了卓越的性能,在辅助诊断 SMT 中也有一定的价值,内镜专家通过 EUS 图像诊断 GIST 的准确率为 73.3%~75%,而非专家的准确率仅为 54.9%,人工智能的诊断准确率高于内镜专家^[26-27],但其在临床实践中的应用和涉及的医学伦理有待进一步深入研究。

问题4:其他影像学检查评估 SMT 的价值。

推荐意见:(1)通过 CT 和 MRI 对肿瘤进行分级、治疗和预后评估,对怀疑潜在恶性或瘤体较大(长径>2 cm)的 SMT,建议 CT 和 MRI 评估。(94% 的专家赞同)

(2) EUS 弹性成像和对比增强 EUS (contrast-enhanced endoscopic ultrasonography, CE-EUS) 作为新兴的鉴别 GIST 的检查手段,是具有发展前景的诊断模式,常规检查中不做推荐。(96% 的专家赞同)

包括 CT 和 MRI 在内的其他影像学手段对 SMT 的诊断也具有重要意义,能直接显示肿瘤发生的部位、生长方式、病灶大小、形态、有无分叶、密度、均质性、强化程度以及边界轮廓等,并能发现胃肠壁是否增厚及增厚的程度。更重要的是,这些影像学检查能发现病灶邻近结构有无侵犯以及周围腹膜、淋巴结和其他脏器有无转移,是临床对肿瘤进行分级、治疗和预后评估的主要方法。虽然 CT 在 SMT 诊断准确率方面低于 EUS^[24],但与 EUS 相比,对于较大瘤体,CT 可清晰显示肿瘤的整体情况,在 EUS 的基础上可作为诊断 SMT 的一种补充手段。

随着 EUS 技术的发展,EUS 弹性成像和 CE-EUS 等附加技术也显示出了提高 EUS 诊断性能的潜力。2012 年一项包含 17 例胃或食管黏膜下病变患者的初步研究中,8 例 GIST 均表现为 CE-EUS 高增强,而 9 例脂肪瘤和平滑肌瘤表现为低增强,初步揭示了 CE-EUS 在鉴别 GIST 与良性 SMT 中的潜在价值^[28]。目前研究提示以 CE-EUS 高增强作为诊断 GIST 的准确率为 82%~98%^[29],但在这些诊断分析中,增强程度是由观察者主观决定的。因此,需要进一步评估这种非侵入性方法鉴别 GIST 的实用性。EUS 弹性成像是根据目标病灶的硬度,通过显示彩色频谱进行诊断。研究显示,GIST 相较于其他 SMT 硬度更硬,在弹性成像中倾向于显示蓝色,但与平滑肌瘤的鉴别仍较为困难^[30]。随后的研究发现以应变率比值作为评价指标,可将平滑肌瘤与 GIST 相鉴别,且具有良好的敏感度和特异度^[31]。EUS 弹性成像和 CE-EUS 作为新兴的鉴别 GIST 的检查手段,具有发展前景,但需要进一步的大规模临床研究证实其有效性。

问题5:SMT 活组织病理学检查的必要性和评估效果。

推荐意见:不推荐对可通过常规内镜联合 EUS 确诊的良性 SMT,如脂肪瘤、囊肿和异位胰腺等进行组织取样。对怀疑恶性的病变或常规内镜联合 EUS 无法对病灶良恶性进行评估时,可采用 EUS 引导细针穿刺抽吸术/活检术(endoscopic ultrasonography guided fine needle aspiration/biopsy, EUS-FNA/FNB)、黏膜切开活检(mucosal incision-assisted biopsy, MIAB)等进行活组织取样从而进行术前病理评估。鉴于 EUS-FNA 的局限性和后续对内镜切除手术的影响,对于符合内镜下手术适应证者,在保证肿瘤可完整切除的前提下,可在内镜治疗技术成熟的单位,由经验丰富的内镜医师直接内镜下切除,无需获取术前病理诊断。(94% 的专家赞同)

组织病理学检查是确诊 SMT 的金标准,由于 SMT 被正

常黏膜覆盖,常规内镜活检技术难以获取足够的组织样本,采用同一部位多次活检,虽能获得深部病变组织,但出血风险增加,并且获得的组织也可能不足以用于明确诊断^[12,32-33]。因此,相继出现了其他针对 SMT 组织病理检查的方法,例如 MIAB、EUS-FNA、EUS-FNB 等。EUS-FNA 和 EUS-FNB 的诊断准确率为 46%~93%,其准确率因病灶大小等因素而异^[34-37]。EUS-FNA 对大小为 2 cm 和 2~4 cm 的病灶诊断准确率分别为 71% 和 86%,而在 >4 cm 的病灶中诊断准确率为 95%~100%^[38]。对于 <2 cm 的病灶,EUS-FNA/FNB 可能由于取材不足导致无法获得准确的病理学诊断。一项 meta 分析报道对于小 SMT,MIAB 表现出了更好的诊断准确率,诊断准确率为 89%(95%CI:82.65%~93.51%, $I^2=0.00\%$)^[39]。

值得注意的是,任何一种术前获取病理标本的方式都具有侵入性,会损伤黏膜或造成与黏膜下组织粘连,从而增加手术难度,还可能增加出血穿孔、肿瘤播散等风险,因此术前活检不一定是必要的^[4],尤其对于可通过常规内镜结合 EUS 确诊的 SMT,如脂肪瘤、囊肿和异位胰腺等,无需组织取样。另外,对于符合内镜下手术适应证的潜在恶性的 SMT,由经验丰富的内镜医师经过术前评估,在保证肿瘤可完整切除的前提下,可在内镜治疗技术成熟的单位由经验丰富的内镜医师直接内镜下切除,术前可不作病理诊断。

(三)SMT 的内镜下治疗

问题 6:内镜治疗 SMT 的原则。

推荐意见:没有淋巴结转移或淋巴结转移风险极低、使用内镜技术可以完整切除、残留和复发风险低的病变,有治疗必要的均适合进行内镜下切除。完整切除肿瘤可以最大限度降低肿瘤残留和复发风险^[40]。内镜切除过程中应遵循无瘤治疗原则,切除过程中应保证瘤体包膜完整^[41]。(100%的专家赞同)

问题 7:内镜治疗 SMT 的适应证和禁忌证。

(1)内镜下切除的适应证

推荐意见:①对于术前检查怀疑或活检病理证实存在恶性潜能的肿瘤,特别是对于术前评估肿瘤长径<2 cm 疑似 GIST 且复发转移风险低并可能完整切除的可内镜下切除;对于肿瘤长径>2 cm 的疑似低风险 GIST,术前评估除外淋巴结或远处转移者,在保证肿瘤可完整切除的前提下,可考虑在内镜治疗技术成熟的单位由经验丰富的内镜医师开展内镜下切除。(100%的专家赞同)

②有症状(如出血、梗阻)的 SMT。(84%的专家赞同)

③术前检查怀疑或病理证实良性,但患者不能规律随访或随访期内瘤体短时间增大及内镜治疗意愿强烈的患者。(94%的专家赞同)

(2)内镜下切除的禁忌证

推荐意见:①明确发生淋巴结或远处转移的病变。(98%的专家赞同)

②对于部分明确发生淋巴结或远处转移的 SMT,为获取病理需大块活检,可视为相对禁忌证。(100%的专家赞同)

③经过详细的术前评估,确定为一般情况差、无法耐受内镜手术者。(96%的专家赞同)

脂肪瘤、异位胰腺等良性病变一般不会引起疼痛、出血、梗阻等症状。而当 SMT 表现为糜烂、溃疡,或短时间内迅速增大时,其为恶性病变的可能性增加^[12]。所有的 GIST 都具有恶性潜能,目前西方指南仅推荐对于有症状的 GIST、≥2 cm 的 GIST 或具有高危特征的 GIST 行手术切除^[3,6]。一大型流行病学研究提示,<2 cm 的 GIST 患者与无论任何大小的 GIST 接受手术切除治疗的患者相比,疾病特异性死亡率没有显著差异^[42]。结合临床实践,内镜和 EUS 作为侵入性的检查,部分患者随访依从性较低,对于这类不能规律随访及内镜治疗意愿强烈的患者,可以进行内镜下治疗。

问题 8:SMT 内镜切除方式的选择。

推荐意见:(1)内镜圈套切除术:对于较为表浅、术前 EUS 和 CT 检查确定突向腔内且通过圈套器可以一次性完整切除的 SMT,可采用内镜圈套切除。(98%的专家赞同)

(2)内镜黏膜下挖除术(endoscopic submucosal excavation, ESE):对于长径≥2 cm 的 SMT 或术前 EUS 和 CT 等影像学检查确定肿瘤突向腔内,内镜圈套切除困难的 SMT,可行 ESE。(100%的专家赞同)

(3)经黏膜下隧道内镜肿瘤切除术(submucosal tunneling endoscopic resection, STER):对于食管、贲门、胃体小弯、胃窦和直肠等易于建立隧道部位的固有肌层来源 SMT,横径≤3.5 cm 者,STER 可作为首选的治疗方式。(100%的专家赞同)

(4)内镜全层切除术(endoscopic full-thickness resection, EFTR):对于难以建立隧道部位的 SMT 或肿瘤最大横径>3.5 cm 不适合 STER 者,肿瘤突向浆膜下或部分腔外生长、术中发现瘤体与浆膜层紧密粘连而无法分离者可选用 EFTR 进行内镜下治疗。(94%的专家赞同)

对于内镜圈套切除术切除 SMT,国内外研究已证实其在 <2 cm 的浅表 SMT 中是安全有效的,其出血风险为 4%~13%,穿孔风险为 2%~7%^[43-44]。

ESE 沿用了内镜黏膜下剥离术(endoscopic submucosal dissection, ESD)及内镜黏膜切除术的技术习惯,常规在肿瘤周边采用环形“掀盖”的切口以切除覆盖在 SMT 上方的黏膜,充分暴露肿瘤,达到保留肿瘤完整性、提高手术根治性、降低术中并发症的目的^[45]。文献报道 ESE 的完全切除率可达 92%,对于≤1.5 cm 的肿瘤,可达到 100%的完全切除率;对于>1.5 cm 的肿瘤,ESE 完全切除率也可达到 77.8%^[46]。

STER 技术是在经口内镜下食管括约肌切开术(peroral endoscopic myotomy, POEM)基础上发展而来的一项新技术,也是 ESD 技术的延伸。STER 治疗 SMT 的整块切除率达 84.9%~97.5%^[47-48]。气体相关并发症是 STER 最常见的并发症^[49],但这些并发症大多是轻微的,一般可自行吸收或经保守治疗后好转,术中全程应用 CO₂ 气体,可有效减轻气体相关并发症的严重性^[50-51]。

EFTR 治疗 SMT 的完全切除率可达 100%,且并发症发生率极低^[48],仅有少数研究报道患者行 EFTR 后发生腹腔感染^[52-53]。EFTR 后妥善缝合穿孔部位是 EFTR 成功的关键。

为了准确评估肿瘤复发风险及减少肿瘤播散风险,不建议在 EFTR 过程中对切除的肿瘤标本进行切割后取出。如确需分块取出瘤体,则需先修复穿孔,以减少肿瘤种植播散风险。

金属夹缝合术是 EFTR 术中修补最为基础的缝合技术。内镜直视下应用金属夹自创面两侧向中央完整对缝创面。由于金属夹跨度有限,不能一次性将穿孔夹闭,适当吸引消化道腔内气体,充分缩小穿孔,利用多个金属夹夹闭穿孔,即“吸引-夹闭缝合”。如果创面较大,无法关闭,可负压吸引大网膜进入消化道腔,应用金属夹沿创面边缘夹闭大网膜和黏膜闭合创面,为“网膜垫(omental patch)缝合”技术。亦可换用双钳道内镜,一个钳道置入尼龙绳圈于穿孔创面切缘,经另一钳道置入多枚金属夹夹闭切缘黏膜组织和尼龙绳,最后收紧尼龙绳关闭创面,为尼龙绳结合金属夹的“荷包缝合”方法^[54]。近年来,也有采用耙状金属夹闭合系统(over the scope clip, OTSC)、OverStitch 缝合等新型技术修补消化道损伤和处理出血^[55-57]。同时,一种 EFTR 和缝合结合的全层切除装置(full thickness resection device, FTRD)开始应用于临床,此装置头部安装了一个带圈套器的透明帽,透明帽上带有 OTSC,手术过程中将病灶拉入透明帽切除病灶的同时缝合创面^[3]。在近期一项前瞻性多中心试点研究中,应用胃 FTRD 治疗胃 SMT 的完全切除率为 89.7%,但 31% 的患者围手术期出现轻微出血^[58]。

问题 9:内镜治疗 SMT 操作相关并发症定义。

推荐意见:(1)术中出血:导致患者血红蛋白下降 20 g/L 以上的出血。(2)术后出血:术后出血表现为呕血、黑粪或便血等,严重者可有失血性休克的表现,多发生于术后 1 周内,但也可出现于术后 2~4 周。(3)迟发性穿孔:通常表现为腹胀、腹痛加重、腹膜炎体征、发热,影像学检查有积气或积气较前增多。(4)气体相关并发症:包括皮下气肿、纵隔气肿、气胸和气腹等。(5)消化道瘘:因内镜手术造成的消化液经过漏道流入胸腔或腹腔。(100% 的专家赞同)

术中出血:为了预防术中大量出血,在手术过程中黏膜下注射要充分,可使较大血管显露,有利于电凝止血。术中出血可使用各种切开刀、止血钳或金属夹等治疗,剥离过程中对发现裸露的血管进行预防性止血。

术后出血:如出现呕血、黑便量较多、色较鲜艳、血红蛋白下降较明显等症状时,应及时行内镜检查,仔细观察创面,若发现有活动性出血,用热电咬钳或金属夹夹闭止血^[59]。术后出血往往与术后血压控制不佳、胃酸对残留血管的腐蚀等因素有关。此外,术后出血与病变的部位也有一定关系,多见于胃窦部和低位直肠。

迟发性穿孔:术后迟发性穿孔多与创面缝合不佳、过度电凝、过早起床活动、过早进食、血糖控制不佳、胃酸对创面的腐蚀等因素有关。为减少术后迟发性穿孔的发生,如创面大、深或者创面出现裂隙样改变,术后应适当延长卧床时间及禁食时间、胃肠减压(下消化道术后患者置肛管引流);

对于糖尿病患者应严格控制血糖;对于穿孔较小、胸腹腔感染程度较轻者,给予禁食、抗感染、抑酸等治疗;对于积液者可进行胸腔闭式引流、腹腔穿刺置管等保持引流通畅;经保守治疗感染无法局限或合并严重的胸腹腔感染,则应尽早行外科腹腔镜手术探查,行穿孔修补、腹腔引流术。

气体相关并发症:术中皮下气肿(表现为面部、颈部、胸壁和阴囊等气肿)和纵隔气肿(胃镜可发现会厌部肿胀)常无需特殊处理,气肿一般会自行消退。术中发生严重气胸[手术过程中气道压力超过 20 mmHg(1 mmHg=0.133 kPa), SpO₂<90%,行急诊床旁胸片证实]者,予胸腔闭式引流后,常可继续手术。术中明显气腹者,通过气腹针于右下腹麦氏点穿刺放气并留置穿刺针至术毕,确认无明显气体排出时再拔除。

消化道瘘:常见食管纵膈瘘和食管胸腔瘘等,一旦瘘出现,行胸腔闭式引流等,保持通畅引流,并给予充分的营养支持,必要时可采用金属夹及各种闭合器械,或全覆膜可回收支架等方式堵塞瘘口。严重者需及时外科手术干预。

(四)SMT 术后管理

问题 10:内镜治疗 SMT 操作报告的书写规范。

推荐意见:术者应及时书写操作报告,详细描述操作过程中的发现和治疗方法、步骤及结果,如有必要还应描述操作过程中出现的特殊情况。(100% 的专家赞同)

对病变的描述:包括病变的位置、形态、大小、颜色、表面黏膜状态、边界、活动度、触感、距门齿或距肛门的距离。

操作过程的详细记录:采用的手术方式,手术过程中应用的器械,操作步骤按顺序详细记录。

术中特殊情况、特殊操作的描述:术中病灶相关特殊情况记录,如与肌层粘连情况等;术中操作过程相关的特殊情况记录,如术中并发症及处理情况;术中非操作相关特殊情况记录,如麻醉导致不良反应记录。

问题 11:内镜治疗 SMT 后用药规范。

推荐意见:(1)术中全层切除、术后伴有全身感染、穿孔或免疫力低下者,可参考相关抗生素应用指南规范使用抗生素。(2)上消化道术后患者常规给予质子泵抑制剂(proton pump inhibitor, PPI),恢复进食后持续口服 PPI 和黏膜保护剂至术后 6~8 周,以促进创面修复。(100% 的专家赞同)

内镜治疗 SMT 后相关菌血症等鲜有报道,国外早期文献推荐对于囊性病变在 EUS-FNA 前预防性使用抗生素^[60],但缺乏前瞻性大样本的临床研究。近期国内的一项研究结果显示,对于胃 ESD 或 ESE 后无穿孔、无严重并发症患者的发热,无需应用抗生素^[61]。术后使用抗生素的目的在于预防手术创面周围的纵膈、后腹膜或游离腹腔的感染及术后可能发生的全身性感染。对于操作范围较大、操作时间长或并发消化道穿孔和大量出血者,或术后伴有全身感染及免疫力低下者,可根据患者情况,具体参考相关抗生素应用指南规范使用抗生素^[62]。

根据文献报道,ESD 治疗后黏膜伤口处的血小板聚集和凝血功能强烈依赖于胃内 pH 值^[63]。先前的研究表明 PPI 在内镜治疗后伤口愈合和预防迟发性出血方面有一定的作用^[64-65]。同时,黏膜保护剂可以上调血管生长因子的表达,对伤口愈合也发挥促进作用^[66]。近期一项纳入 156 例患者的随机对照研究提示,PPI 联合黏膜保护剂(瑞巴派特)在降低 ESD 后溃疡残留率方面的效果比单用 PPI 更佳^[67]。因此,对上消化道 SMT 患者内镜治疗后常规给予 PPI,恢复进食后持续口服 PPI 和黏膜保护剂至术后 6~8 周,以促进创面修复。

问题 12: SMT 术后标本的处理规范。

推荐意见:术后对整块切除的标本进行冲洗和展平处理,观察、测量并记录新鲜标本的大小、形状、SMT 的肉眼所见(大小、形状、颜色、硬度、包膜完整程度等),再将标本浸泡于甲醛进行下一步病理学检查。(100% 的专家赞同)

由于病理学的最终诊断关系到后续治疗方案的选择,是诊断 SMT 性质、鉴别良恶性病变的金标准,故切除肿瘤及获取准确、完整的病理诊断是必要的。规范化的病理报告^[68]需包括:(1)标本类型、肿瘤部位、病变肉眼形态及大小;(2)组织学类型及分级(注明核分裂象数/10HPF);(3)标本包膜是否完整;(4)标本侧切缘及基底切缘的状态;(5)被覆黏膜有无病变^[53]。

常规苏木精-伊红染色(HE 染色)鉴别困难的病例,需加做免疫组化染色(包括 CD117、CD34、DOG-1、SMA、Desmin、S-100、Ki-67、CgA、Syn 等指标)以明确诊断^[69]。对于有恶性潜能的 SMT,如 GIST 及 NET 等病理评估更应准确仔细。

问题 13: SMT 治疗后的内镜随访策略选择。

推荐意见:(1)良性病变:病理提示为良性病变如脂肪瘤、平滑肌瘤,无需强制规律随访。(100% 的专家赞同)

(2)无恶性潜能 SMT:如<1 cm 且分化良好的直肠 NET,一般病程良好,术后常规随访。(100% 的专家赞同)

(3)低恶性潜能 SMT:如低风险 GIST,需在治疗后每 6~12 个月进行 EUS 或影像学评估,再按照临床指示进行处理。(96% 的专家赞同)

(4)中高恶性潜能 SMT:如术后病理证实为 3 型胃 NET,长径>2 cm 的结直肠 NET 及中高风险 GIST,应行完整的分期并强烈考虑追加治疗(手术、放化疗、靶向治疗)。方案的制订要基于多学科会诊,以个体为基础。(100% 的专家赞同)

术后病理学诊断是明确 SMT 性质的金标准,而内镜下完整切除 SMT 是准确充分的病理学评估的基础。病理学最终诊断后,根据不同病理类型和切除的完整性选择不同的处理方式。

术后病理为良性病变,如脂肪瘤、平滑肌瘤等,可无需随访^[6]。低风险且<2 cm 的直肠 NET 可选择局部切除,且内

镜治疗可达到较高的完整切除率^[70-72]。一项中位随访时间长达 61 个月的研究表明,内镜治疗<2 cm 的 NET 具有较高的完全切除率,研究结果提示切缘阳性并不影响直肠 NET 患者的生存;此外,与切缘阳性的患者相比,行挽救性 ESD 的患者表现出了更高的并发症发生率,对患者来说却无明显的生存获益^[73]。同时,以往也有关于>1 cm 的直肠 NET 复发转移的报道^[74]。综合考虑,对<1 cm 且分化良好的直肠 NET,一般病程良好,术后仅需常规随访。对于术后病理提示具有恶性潜能的肿瘤,对其复发风险的评估尤为重要,主要关注局部复发、肝转移以及腹腔播散等。对比增强 CT 对复发的监测具有优势,在多个 GIST 临床实践指南中均被推荐为随访检查方法^[41,75]。另外,高危 SMT 在 EUS 下可表现出一些特定的高危回声特征^[76],故对于具有恶性潜能的 SMT,推荐 EUS 为随访检查的方法。对于完整切除的低风险 GIST,在最初 10 年每 6~12 个月的随访问隔中很少观察到复发^[77-78]。如前所述,术后提示为中高恶性潜能的 SMT 具有极高的复发和转移风险,应通过多学科会诊讨论,根据患者的个体情况精确评估受益和风险,考虑进一步追加手术、放化疗或靶向治疗。诊疗流程见图 1。

参与制订本共识的专家(按姓氏拼音排序):

艾合买江·库尔班江(新疆维吾尔自治区人民医院)、柏健鹰(陆军军医大学第二附属医院)、包郁(四川省肿瘤医院)、蔡开琳(华中科技大学同济医学院附属协和医院)、蔡明琰(复旦大学附属中山医院)、曹占国(天津市南开医院)、陈巍峰(复旦大学附属中山医院)、陈卫刚(石河子大学医学院第一附属医院)、陈幼祥(南昌大学第一附属医院)、崔红元(北京医院)、党彤(包头医学院第二附属医院)、樊超强(陆军军医大学第二附属医院)、范志宁(江苏省人民医院)、方莹(西安交通大学附属儿童医院)、冯志杰(河北医科大学第二医院)、伏亦伟(南京医科大学附属泰州人民医院)、戈之铮(上海交通大学医学院附属仁济医院)、郭瑾陶(中国医科大学附属盛京医院)、郝建宇(首都医科大学附属北京朝阳医院)、和水祥(西安交通大学第一附属医院)、侯波(山西省人民医院)、胡冰(海军军医大学附属东方肝胆外科医院)、胡兵(四川大学华西医院)、胡皓(复旦大学附属中山医院)、胡健卫(复旦大学附属中山医院)、黄留业(青岛大学医学院附属烟台毓璜顶医院)、黄晓伟(华中科技大学同济医学院附属同济医院)、黄永辉(北京大学第三医院)、姜慧卿(河北医科大学第二医院)、金震东(海军军医大学第一附属医院)、李俊(昆明医科大学第二附属医院)、李柯(北京大学第三医院)、李启勇(浙江大学国际医院)、李全林(复旦大学附属中山医院)、李文(天津市人民医院)、李修岭(河南省人民医院)、李汛(兰州大学第一医院)、李延青(山东大学齐鲁医院)、李兆申(海军军医大学附属长海医院)、梁玮(福建省立医院)、林生力(复旦大学附属中山医院)、令狐恩强(解放军总医院)、刘冰熔(郑州大学第一附属医院)、刘德良(中南大学湘雅二医院)、刘海峰(解放军总医院第三医学中心)、刘梅(华中科技



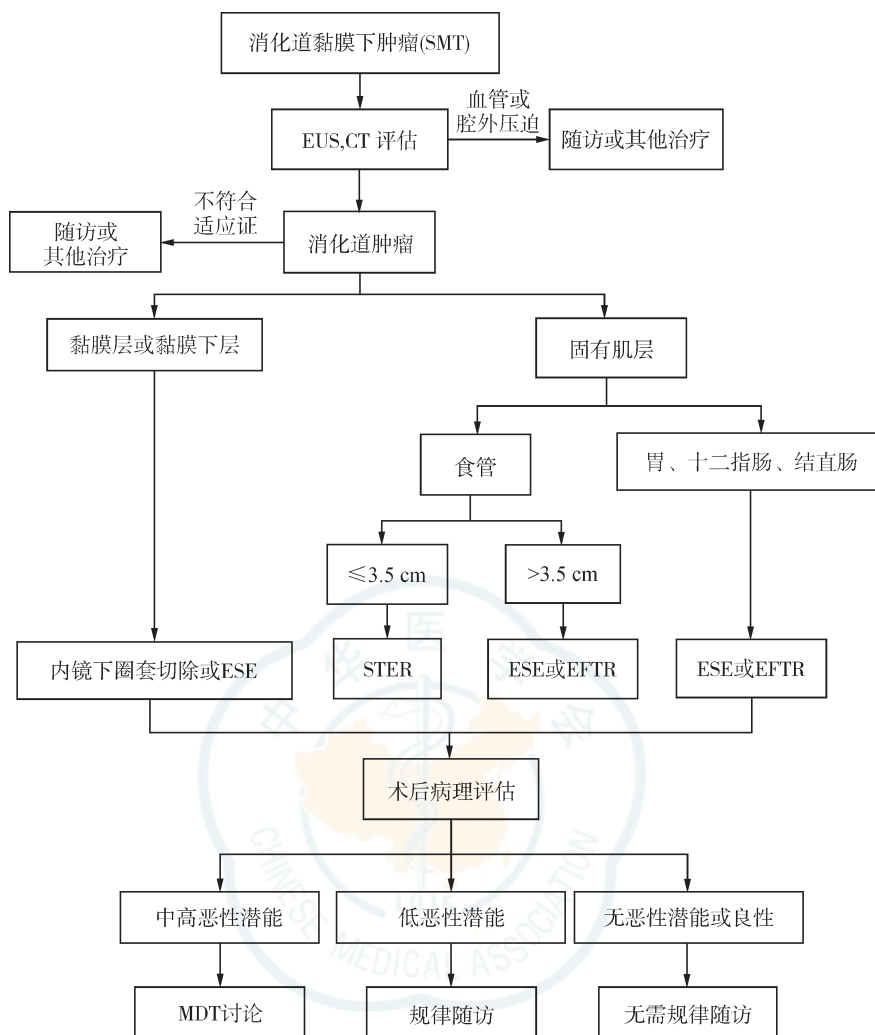

注: EUS指超声内镜; ESE指内镜黏膜下挖除术; STER指经黏膜下隧道内镜肿瘤切除术; EFTR指内镜全层切除术; MDT指多学科会诊

图1 消化道黏膜下肿瘤的诊疗流程

大学同济医学院附属同济医院)、刘鹏(湖南省人民医院)、刘小伟(中南大学湘雅医院)、刘晓岗(四川省人民医院)、马丽黎(复旦大学附属中山医院)、马颖才(青海省人民医院)、梅俏(安徽医科大学第一附属医院)、梅浙川(重庆医科大学附属第二医院)、缪林(南京医科大学第二附属医院)、聂占国(新疆军区总医院)、彭贵勇(陆军军医大学西南医院)、彭琳(内蒙古自治区人民医院)、覃山羽(广西医科大学第一附属医院)、秦新裕(复旦大学附属中山医院)、任重(复旦大学附属中山医院)、戎龙(北京大学第一医院)、荣光宏(广东医科大学附属东莞第一医院)、沙卫红(广东省人民医院)、尚东(大连医科大学附属第一医院)、盛剑秋(解放军总医院第七医学中心)、施新岗(海军军医大学第一附属医院)、时强(复旦大学附属中山医院)、司丽娟(厦门大学附属中山医院)、孙光斌(天津市第五中心医院)、孙明军(中国医科大学附属第一医院)、孙晓滨(成都市第三人民医院)、孙晓梅(黑龙江省医院)、唐涌进(中华消化内镜杂志编辑部)、唐秀芬(黑龙江省医院)、田利国(中国实用外科杂志编辑部)、王邦茂(天津医科大学总医院)、王波(华中科技大学同济医学院

附属同济医院)、王成(中国科技大学附属第一医院)、王晟(中国医科大学附属盛京医院)、王雷(海军军医大学第一附属医院)、王鹏飞(兰州大学第二医院)、王庆(天津市南开医院)、王秋生(北京大学人民医院)、王祥(兰州大学第二医院)、王晓枫(解放军总医院第三医学中心)、王学红(中南大学湘雅二医院)、王雪峰(上海交通大学医学院附属新华医院)、王晓艳(中南大学湘雅三医院)、王燕斌(首都医科大学附属北京朝阳医院)、王拥军(首都医科大学附属北京友谊医院)、王震宇(天津市南开医院)、王中华(西藏自治区人民医院)、王子恺(解放军总医院第一医学中心)、韦红(海南省人民医院)、吴东方(首都医科大学附属北京朝阳医院)、邢象斌(中山大学附属第一医院)、徐雷鸣(上海交通大学医学院附属新华医院)、徐美东(上海市东方医院)、许国强(浙江大学医学院附属第一医院)、许树长(上海市同济医院)、杨少奇(宁夏医科大学总医院)、易滨(海军军医大学附属东方肝胆外科医院)、于红刚(武汉大学人民医院)、俞力(首都医科大学附属北京友谊医院)、原丽莉(山西医科大学第二医院)、张国梁(天津市第一中心医院)、张继军(山西医科大学

第一医院)、张继伟(吉林市人民医院)、张磊(兰州大学第一医院)、张鸣青(厦门大学附属东南医院)、张铭(中国医学科学院肿瘤医院山西医院)、张澍田(首都医科大学附属北京友谊医院)、张筱凤(浙江大学医学院附属杭州市第一人民医院)、张轶群(复旦大学附属中山医院)、张月寒(河北省人民医院)、张震(复旦大学附属中山医院)、张志强(新疆医科大学第一附属医院)、赵贵君(内蒙古自治区人民医院)、赵秋(武汉大学中南医院)、赵永捷(天津市人民医院)、智发朝(南方医科大学南方医院)、钟芸诗(复旦大学附属中山医院)、周平红(复旦大学附属中山医院)、周益峰(浙江大学医学院附属杭州市第一人民医院)、朱苏敏(徐州医科大学第二附属医院)、祝喜萍(哈尔滨医科大学附属第一医院)、祝荫(南昌大学第一附属医院)、邹晓平(南京大学医学院附属鼓楼医院)

执笔:周平红(复旦大学附属中山医院)、钟芸诗(复旦大学附属中山医院)、李全林(复旦大学附属中山医院)

学术秘书:齐志鹏(复旦大学附属中山医院)、阿依木克地斯·亚力孔(复旦大学附属中山医院)

利益冲突 所有作者声明不存在利益冲突

参 考 文 献

- [1] Faulx AL, Kothari S, Acosta RD, et al. The role of endoscopy in subepithelial lesions of the GI tract[J]. *Gastrointest Endosc*, 2017, 85(6):1117-1132. DOI: 10.1016/j.gie.2017.02.022.
- [2] Aghdassi A, Christoph A, Dombrowski F, et al. Gastrointestinal stromal tumors: clinical symptoms, location, metastasis formation, and associated malignancies in a single center retrospective study[J]. *Dig Dis*, 2018, 36(5): 337-345. DOI: 10.1159/000489556.
- [3] Sharzei K, Sethi A, Savides T. AGA clinical practice update on management of subepithelial lesions encountered during routine endoscopy: expert review[J]. *Clin Gastroenterol Hepatol*, 2022, 20(11): 2435-2443. e4. DOI: 10.1016/j.cgh.2022.05.054.
- [4] 中华医学会消化内镜学分会外科学组, 中国医师协会内镜医师分会消化内镜专业委员会, 中华医学会外科学分会胃肠外科学组. 中国消化道黏膜下肿瘤内镜诊治专家共识(2018 版)[J]. *中华消化内镜杂志*, 2018, 35(8): 536-546. DOI: 10.3760/cma.j.issn.1007-5232.2018.08.002.
- [5] 彭金榜, 叶丽萍, 毛鑫礼, 等. 上消化道黏膜下肿瘤 1237 例次的病理学特征和分布特点[J]. *中华消化杂志*, 2019, 39(2): 94-99. DOI: 10.3760/cma.j.issn.0254-1432.2019.02.004.
- [6] Deprez PH, Moons L, O'Toole D, et al. Endoscopic management of subepithelial lesions including neuroendocrine neoplasms: European Society of Gastrointestinal Endoscopy (ESGE) Guideline[J]. *Endoscopy*, 2022, 54(4): 412-429. DOI: 10.1055/a-1751-5742.
- [7] Polkowski M. Endoscopic ultrasound and endoscopic ultrasound-guided fine-needle biopsy for the diagnosis of malignant submucosal tumors[J]. *Endoscopy*, 2005, 37(7): 635-645. DOI: 10.1055/s-2005-861422.
- [8] von Mehren M, Randall RL, Benjamin RS, et al. Gastrointestinal stromal tumors, version 2.2014[J]. *J Natl Compr Canc Netw*, 2014, 12(6): 853-862. DOI: 10.6004/jnccn.2014.0080.
- [9] Parab TM, DeRogatis MJ, Boaz AM, et al. Gastrointestinal stromal tumors: a comprehensive review[J]. *J Gastrointest Oncol*, 2019, 10(1): 144-154. DOI: 10.21037/jgo.2018.08.20.
- [10] Miettinen M, Lasota J. Gastrointestinal stromal tumors: pathology and prognosis at different sites[J]. *Semin Diagn Pathol*, 2006, 23(2): 70-83. DOI: 10.1053/j.semdp.2006.09.001.
- [11] Grozinsky-Glasberg S, Alexandraki KI, Angelousi A, et al. Gastric carcinoids[J]. *Endocrinol Metab Clin North Am*, 2018, 47(3): 645-660. DOI: 10.1016/j.ecl.2018.04.013.
- [12] Kim GH. Systematic endoscopic approach for diagnosing gastric subepithelial tumors[J]. *Gut Liver*, 2022, 16(1): 19-27. DOI: 10.5009/gnl20296.
- [13] Lee LS, Singhal S, Brinster CJ, et al. Current management of esophageal leiomyoma[J]. *J Am Coll Surg*, 2004, 198(1): 136-146. DOI: 10.1016/j.jamcollsurg.2003.08.015.
- [14] 齐志鹏, 钟芸诗, 周平红, 等. 上消化道不同部位黏膜下肿瘤的病理学特征[J]. *中华消化内镜杂志*, 2016, 33(6): 362-366. DOI: 10.3760/cma.j.issn.1007-5232.2016.06.004.
- [15] Kim GH, Park DY, Kim S, et al. Is it possible to differentiate gastric GISTs from gastric leiomyomas by EUS? [J]. *World J Gastroenterol*, 2009, 15(27): 3376-3381. DOI: 10.3748/wjg.15.3376.
- [16] Yoon JM, Kim GH, Park DY, et al. Endosonographic features of gastric schwannoma: a single center experience[J]. *Clin Endosc*, 2016, 49(6): 548-554. DOI: 10.5946/ce.2015.115.
- [17] 齐志鹏, 钟芸诗, 周平红, 等. 内镜切除结直肠黏膜下肿瘤临床病理学特征分析(附 559 例报告)[J]. *中国实用外科杂志*, 2016, 36(1): 115-118. DOI: 10.7504/CJPS. ISSN1005-2208.2016.01.30.
- [18] Modlin IM, Lye KD, Kidd M. A 5-decade analysis of 13,715 carcinoid tumors[J]. *Cancer*, 2003, 97(4): 934-959. DOI: 10.1002/encr.11105.
- [19] Kahng DH, Kim GH, Park DY, et al. Endoscopic resection of granular cell tumors in the gastrointestinal tract: a single center experience[J]. *Surg Endosc*, 2013, 27(9): 3228-3236. DOI: 10.1007/s00464-013-2899-2.
- [20] Lee KJ, Kim GH, Park DY, et al. Endoscopic resection of gastrointestinal lipomas: a single-center experience[J]. *Surg Endosc*, 2014, 28(1): 185-192. DOI: 10.1007/s00464-013-3151-9.
- [21] Hwang JH, Rulyak SD, Kimmey MB. American Gastroenterological Association Institute technical review on the management of gastric subepithelial masses[J]. *Gastroenterology*, 2006, 130(7): 2217-2228. DOI: 10.1053/j.gastro.2006.04.033.
- [22] Oh H, Kim GH, Lee MW, et al. Magnifying endoscopy with narrow-band imaging for gastric heterotopic pancreas[J]. *Endosc Int Open*, 2018, 6(3): E369-E375. DOI: 10.1055/s-0044-101350.
- [23] Rösch T, Kapfer B, Will U, et al. Accuracy of endoscopic ultrasonography in upper gastrointestinal submucosal lesions: a prospective multicenter study[J]. *Scand J Gastroenterol*, 2002, 37(7): 856-862.
- [24] Kim SY, Shim KN, Lee JH, et al. Comparison of the diagnostic ability of endoscopic ultrasonography and abdominopelvic computed tomography in the diagnosis of gastric subepithelial tumors[J]. *Clin Endosc*, 2019, 52(6): 565-573. DOI: 10.5946/ce.2019.019.
- [25] Karaca C, Turner BG, Cizginer S, et al. Accuracy of EUS in

- the evaluation of small gastric subepithelial lesions[J]. *Gastrointest Endosc*, 2010, 71(4): 722-727. DOI: 10.1016/j.gie.2009.10.019.
- [26] Minoda Y, Ihara E, Komori K, et al. Efficacy of endoscopic ultrasound with artificial intelligence for the diagnosis of gastrointestinal stromal tumors[J]. *J Gastroenterol*, 2020, 55(12):1119-1126. DOI: 10.1007/s00535-020-01725-4.
- [27] Hirai K, Kuwahara T, Furukawa K, et al. Artificial intelligence-based diagnosis of upper gastrointestinal subepithelial lesions on endoscopic ultrasonography images[J]. *Gastric Cancer*, 2022, 25(2): 382-391. DOI: 10.1007/s10120-021-01261-x.
- [28] Kannengiesser K, Mahlke R, Petersen F, et al. Contrast-enhanced harmonic endoscopic ultrasound is able to discriminate benign submucosal lesions from gastrointestinal stromal tumors[J]. *Scand J Gastroenterol*, 2012, 47(12): 1515-1520. DOI: 10.3109/00365521.2012.729082.
- [29] Tang JY, Tao KG, Zhang LY, et al. Value of contrast-enhanced harmonic endoscopic ultrasonography in differentiating between gastrointestinal stromal tumors: a meta-analysis[J]. *J Dig Dis*, 2019, 20(3): 127-134. DOI: 10.1111/1751-2980.12710.
- [30] Ignee A, Jenssen C, Hocke M, et al. Contrast-enhanced (endoscopic) ultrasound and endoscopic ultrasound elastography in gastrointestinal stromal tumors[J]. *Endosc Ultrasound*, 2017, 6(1): 55-60. DOI: 10.4103/2303-9027.200216.
- [31] Kim SH, Yoo IK, Kwon CI, et al. Utility of EUS elastography in the diagnosis of gastric subepithelial tumors: a pilot study (with video)[J]. *Gastrointest Endosc*, 2020, 91(1):172-177.e2. DOI: 10.1016/j.gie.2019.09.012.
- [32] Ji JS, Lee BI, Choi KY, et al. Diagnostic yield of tissue sampling using a bite-on-bite technique for incidental subepithelial lesions[J]. *Korean J Intern Med*, 2009, 24(2): 101-105. DOI: 10.3904/kjim.2009.24.2.101.
- [33] Cantor MJ, Davila RE, Faigel DO. Yield of tissue sampling for subepithelial lesions evaluated by EUS: a comparison between forceps biopsies and endoscopic submucosal resection[J]. *Gastrointest Endosc*, 2006, 64(1): 29-34. DOI: 10.1016/j.gie.2006.02.027.
- [34] Akahoshi K, Sumida Y, Matsui N, et al. Preoperative diagnosis of gastrointestinal stromal tumor by endoscopic ultrasound-guided fine needle aspiration[J]. *World J Gastroenterol*, 2007, 13(14): 2077-2082. DOI: 10.3748/wjg.v13.i14.2077.
- [35] Mekky MA, Yamao K, Sawaki A, et al. Diagnostic utility of EUS-guided FNA in patients with gastric submucosal tumors [J]. *Gastrointest Endosc*, 2010, 71(6):913-919. DOI: 10.1016/j.gie.2009.11.044.
- [36] Tan Y, Tang X, Huang J, et al. Efficacy, feasibility, and safety of endoscopic ultrasound-guided fine-needle biopsy for the diagnosis of gastrointestinal subepithelial lesions: a systematic review and meta-analysis[J]. *J Clin Gastroenterol*, 2022, 56(6): e283-e292. DOI: 10.1097/MCG.0000000000001680.
- [37] Kim DH, Park CH, Park SY, et al. Diagnostic yields of endoscopic ultrasound-guided fine-needle tissue acquisition according to the gastric location[J]. *Medicine (Baltimore)*, 2021, 100(25):e26477. DOI: 10.1097/MD.00000000000026477.
- [38] Zhang XC, Li QL, Yu YF, et al. Diagnostic efficacy of endoscopic ultrasound-guided needle sampling for upper gastrointestinal subepithelial lesions: a meta-analysis[J]. *Surg Endosc*, 2016, 30(6): 2431-2441. DOI: 10.1007/s00464-015-4494-1.
- [39] Dhaliwal A, Kolli S, Dhindsa BS, et al. Clinical efficacy and safety of mucosal incision-assisted biopsy for the diagnosis of upper gastrointestinal subepithelial tumors: a systematic review and meta-analysis[J]. *Ann Gastroenterol*, 2020, 33(2): 155-161. DOI: 10.20524/aog.2020.0460.
- [40] Ge PS, Aihara H. Advanced endoscopic resection techniques: endoscopic submucosal dissection and endoscopic full-thickness resection[J]. *Dig Dis Sci*, 2022, 67(5): 1521-1538. DOI: 10.1007/s10620-022-07392-0.
- [41] 中国医师协会外科医师分会胃肠间质瘤诊疗专业委员会, 中华医学会外科学分会胃肠外科学组. 胃肠间质瘤规范化外科治疗中国专家共识(2018版)[J]. *中国实用外科杂志*, 2018, 38(9): 965-973. DOI: 10.19538/j.cjps.issn1005-2208.2018.09.01.
- [42] Coe TM, Fero KE, Fanta PT, et al. Population-based epidemiology and mortality of small malignant gastrointestinal stromal tumors in the USA[J]. *J Gastrointest Surg*, 2016, 20(6): 1132-1140. DOI: 10.1007/s11605-016-3134-y.
- [43] Zhu H, Shi D, Song H, et al. Snare-assisted endoscopic resection of gastric subepithelial tumors originating from the muscularis propria layer: a multicenter study[J]. *Surg Endosc*, 2020, 34(9):3827-3832. DOI: 10.1007/s00464-019-07147-5.
- [44] 耿艳丽. 镜下黏膜切除术(EMR)治疗平坦型胃肠道黏膜肿瘤的疗效观察[J]. *当代医学*, 2020, 26(35):128-129. DOI: 10.3969/j.issn.1009-4393.2020.35.054.
- [45] 吕国恩, 邹文书, 梁宇通, 等. 纵行切口在内镜黏膜下挖除术治疗上消化道黏膜下肿瘤的疗效分析[J]. *消化肿瘤杂志(电子版)*, 2016, 8(2): 72-76. DOI: 10.3969/j.issn.1674-7402.2016.02.009.
- [46] Xu HW, Zhao Q, Yu SX, et al. Comparison of different endoscopic resection techniques for submucosal tumors originating from muscularis propria at the esophagogastric junction[J]. *BMC Gastroenterol*, 2019, 19(1): 174. DOI: 10.1186/s12876-019-1099-5.
- [47] Cao B, Lu J, Tan Y, et al. Efficacy and safety of submucosal tunneling endoscopic resection for gastric submucosal tumors: a systematic review and meta-analysis[J]. *Rev Esp Enferm Dig*, 2021, 113(1): 52-59. DOI: 10.17235/reed.2020.6989/2020.
- [48] Dalal I, Andalib I. Advances in endoscopic resection: a review of endoscopic submucosal dissection (ESD), endoscopic full thickness resection (EFTR) and submucosal tunneling endoscopic resection (STER)[J]. *Transl Gastroenterol Hepatol*, 2022, 7:19. DOI: 10.21037/tgh-2020-10.
- [49] Chen T, Zhou PH, Chu Y, et al. Long-term outcomes of submucosal tunneling endoscopic resection for upper gastrointestinal submucosal tumors[J]. *Ann Surg*, 2017, 265(2): 363-369. DOI: 10.1097/SLA.0000000000001650.
- [50] 贺斐斐, 汪丽燕. 经内镜黏膜下隧道肿瘤切除术治疗消化道黏膜下肿瘤的常见术后并发症及相关处理[J]. *世界最新医学信息文摘(连续型电子期刊)*, 2019, 19(8):159-160. DOI: 10.19613/j.cnki.1671-3141.2019.08.074.
- [51] 中华医学会消化内镜学分会, 中国医师协会内镜医师分会, 北京医学会消化内镜学分会, 等. 消化内镜隧道技术专家共识(2017,北京)[J]. *中华消化内镜杂志*, 2018, 35(1): 1-14. DOI: 10.3760/cma.j.issn.1007-5232.2018.01.001.
- [52] Zhou PH, Yao LQ, Qin XY, et al. Endoscopic full-thickness resection without laparoscopic assistance for gastric submucosal tumors originated from the muscularis propria[J].

- Surg Endosc, 2011, 25(9): 2926-2931. DOI: 10.1007/s00464-011-1644-y.
- [53] Schmidt A, Damm M, Caca K. Endoscopic full-thickness resection using a novel over-the-scope device[J]. Gastroenterology, 2014, 147(4): 740-742. e2. DOI: 10.1053/j.gastro.2014.07.045.
- [54] Shi Q, Chen T, Zhong YS, et al. Complete closure of large gastric defects after endoscopic full-thickness resection, using endoloop and metallic clip interrupted suture[J]. Endoscopy, 2013, 45(5):329-334. DOI: 10.1055/s-0032-1326214.
- [55] Sarker S, Gutierrez JP, Council L, et al. Over-the-scope clip-assisted method for resection of full-thickness submucosal lesions of the gastrointestinal tract[J]. Endoscopy, 2014, 46(9):758-761. DOI: 10.1055/s-0034-1365513.
- [56] 朱俊宇, 蔡明琰, 周平红, 等. 一种新颖的内镜缝合设备在内镜全层切除术后修补消化道缺损的初步应用(含视频)[J]. 中华消化内镜杂志, 2016, 33(1):40-44. DOI: 10.3760/cma.j.issn.1007-5232.2016.01.008.
- [57] 顾海涛, 曾松. 内镜技术在胃癌手术并发症诊治中的应用价值[J]. 心理月刊, 2020, 15(5):225. DOI: 10.19738/j.cnki.psy.2020.05.197.
- [58] Meier B, Schmidt A, Glaser N, et al. Endoscopic full-thickness resection of gastric subepithelial tumors with the gFTRD-system: a prospective pilot study (RESET trial)[J]. Surg Endosc, 2020, 34(2): 853-860. DOI: 10.1007/s00464-019-06839-2.
- [59] 曹磊, 王宏磊, 郑昆明, 等. 不损伤黏膜层的腹腔镜内镜联合剥除胃小间质瘤初步研究[J]. 中华消化内镜杂志, 2017, 34(9): 649-652. DOI: 10.3760/cma.j.issn.1007-5232.2017.09.008.
- [60] Barkay O, Khashab M, Al-Haddad M, et al. Minimizing complications in pancreaticobiliary endoscopy[J]. Curr Gastroenterol Rep, 2009, 11(2): 134-141. DOI: 10.1007/s11894-009-0021-7.
- [61] Lai Y, Zhang Q, Pan X, et al. Antibiotics for fever in patients without perforation after gastric endoscopic submucosal dissection and endoscopic submucosal excavation may be unnecessary: a propensity score-matching analysis[J]. BMC Gastroenterol, 2021, 21(1): 64. DOI: 10.1186/s12876-021-01602-1.
- [62] Khashab MA, Chithadi KV, Acosta RD, et al. Antibiotic prophylaxis for GI endoscopy[J]. Gastrointest Endosc, 2015, 81(1):81-89. DOI: 10.1016/j.gie.2014.08.008.
- [63] Green FW, Kaplan MM, Curtis LE, et al. Effect of acid and pepsin on blood coagulation and platelet aggregation. A possible contributor prolonged gastroduodenal mucosal hemorrhage[J]. Gastroenterology, 1978, 74(1):38-43.
- [64] Yang L, Qi J, Chen W, et al. Low-dose PPI to prevent bleeding after ESD: a multicenter randomized controlled study[J]. Biomed Pharmacother, 2021, 136: 111251. DOI: 10.1016/j.biopha.2021.111251.
- [65] Ko J, Kim SJ, Kang DH, et al. Dose-related healing of artificial ulcers after endoscopic submucosal dissection using esomeprazole: a randomized controlled study[J]. Medicine (Baltimore), 2019, 98(20): e15701. DOI: 10.1097/MD.00000000000015701.
- [66] Tarnawski A, Arakawa T, Kobayashi K. Rebamipide treatment activates epidermal growth factor and its receptor expression in normal and ulcerated gastric mucosa in rats: one mechanism for its ulcer healing action?[J]. Dig Dis Sci, 1998, 43(9 Suppl):90S-98S.
- [67] Lee JY, Jang JS. The effect of PPIs alone, PPIs plus cytoprotective agent, and H2RA plus cytoprotective agent on ulcer healing after endoscopic submucosal dissection: a prospective randomized controlled trial[J]. Arab J Gastroenterol, 2021, 22(2): 115-120. DOI: 10.1016/j.ajg.2020.09.007.
- [68] 滕晓东, 李君, 来茂德. 肿瘤病理诊断规范(胃肠胰神经内分泌肿瘤)[J]. 中华病理学杂志, 2017, 46(2):76-78. DOI: 10.3760/cma.j.issn.0529-5807.2017.02.002.
- [69] Narra SL, Tombazzi C, Datta V, et al. Granular cell tumor of the esophagus: report of five cases and review of the literature [J]. Am J Med Sci, 2008, 335(5): 338-341. DOI: 10.1097/MAJ.0b013e3181568197.
- [70] de Mestier L, Lorenzo D, Fine C, et al. Endoscopic, transanal, laparoscopic, and transabdominal management of rectal neuroendocrine tumors[J]. Best Pract Res Clin Endocrinol Metab, 2019, 33(5): 101293. DOI: 10.1016/j.beem.2019.101293.
- [71] Chen L, Guo Y, Zhang Y, et al. Development of a novel scoring system based on endoscopic appearance for management of rectal neuroendocrine tumors[J]. Endoscopy, 2021, 53(7):702-709. DOI: 10.1055/a-1274-0161.
- [72] Ramage JK, Valle JW, Nieveen van Dijkum E, et al. Colorectal neuroendocrine neoplasms: areas of unmet need[J]. Neuroendocrinology, 2019, 108(1): 45-53. DOI: 10.1159/000493767.
- [73] Sun D, Ren Z, Xu E, et al. Long-term clinical outcomes of endoscopic submucosal dissection in rectal neuroendocrine tumors based on resection margin status: a real-world study[J]. Surg Endosc, 2022. DOI: 10.1007/s00464-022-09710-z. [published online ahead of print.]
- [74] Gleeson FC, Levy MJ, Dozois EJ, et al. Endoscopically identified well-differentiated rectal carcinoid tumors: impact of tumor size on the natural history and outcomes[J]. Gastrointest Endosc, 2014, 80(1): 144-151. DOI: 10.1016/j.gie.2013.11.031.
- [75] Shigeta K, Okabayashi K, Hasegawa H, et al. Long-term outcome of patients with locally resected high- and low-risk rectal carcinoid tumors[J]. J Gastrointest Surg, 2014, 18(4): 768-773. DOI: 10.1007/s11605-014-2468-6.
- [76] Nishida T, Hirota S, Yanagisawa A, et al. Clinical practice guidelines for gastrointestinal stromal tumor (GIST) in Japan: English version[J]. Int J Clin Oncol, 2008, 13(5): 416-430. DOI: 10.1007/s10147-008-0798-7.
- [77] Akahoshi K, Oya M, Koga T, et al. Current clinical management of gastrointestinal stromal tumor[J]. World J Gastroenterol, 2018, 24(26): 2806-2817. DOI: 10.3748/wjg.v24.i26.2806.
- [78] Sekine M, Asano T, Mashima H. The diagnosis of small gastrointestinal subepithelial lesions by endoscopic ultrasound-guided fine needle aspiration and biopsy[J]. Diagnostics (Basel), 2022, 12(4): 810. DOI: 10.3390/diagnostics12040810.

一次性胰胆成像导管

清：高亮光源，清晰成像



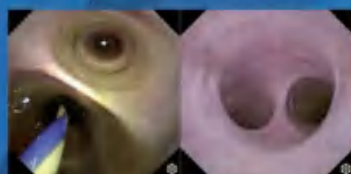

灵：四向转角

细：9F纤细管径

大：器械通道直径 $\geq 1.8\text{mm}$

成像控制器

规格型号	导管直径	器械通道直径	有效工作长度	视野角度
CDS22001	9F	$\geq 1.0\text{ mm}$	2200 mm	120°
CDS11001	11F	$\geq 1.8\text{ mm}$		

广告

苏械广审(文)第250206-16195号
 苏械注准 20212061554 苏械注准 20212061309
 南微医学科技股份有限公司生产
 禁忌内容或注意事项详见说明书 仅限专业医疗人员使用

C400 全国服务电话
 025 3000
www.micro-tech.com.cn

南微医学科技股份有限公司
 南京高新开发区高科三路10号
 025 5874 4269
info@micro-tech.com.cn



提升接近病变的能力与治疗操作性能

- 可向下弯曲120°,同时左右的摆动幅度大,易接近需治疗的病变处。
- 调整了副送水口的位置,送水点接近治疗器材。
- 可提供HD图像,使治疗更加精准。

电子上消化道内窥镜

GIF-H290T

奥林巴斯(北京)销售服务有限公司

北京总部:北京市朝阳区新源南路1-3号平安国际金融中心A座8层
代表电话: 010-58199000

本资料仅供医学专业人士阅读。
禁忌内容或注意事项详见说明书。
所有类比均基于本公司产品。特此说明。
规格、设计及附件如有变更,请以产品注册信息为准。

电子上消化道内窥镜 国械注准20173062125
沪械广审(文)第200902-49435号

AD0073SV V01-2003